

Si l'embà hagués estat prim, amb una senzilla secció entre dues pinces de forci-pressió hauríem pogut restablir el conducte vaginal. En el cas nostre el considerable gruix i la vascularització de tot l'embà, no permetia efectuar una simple secció. Era precisa una resecció en tota regla fent que quedessin restaurades les parets vaginals en cada zona de la implantació.



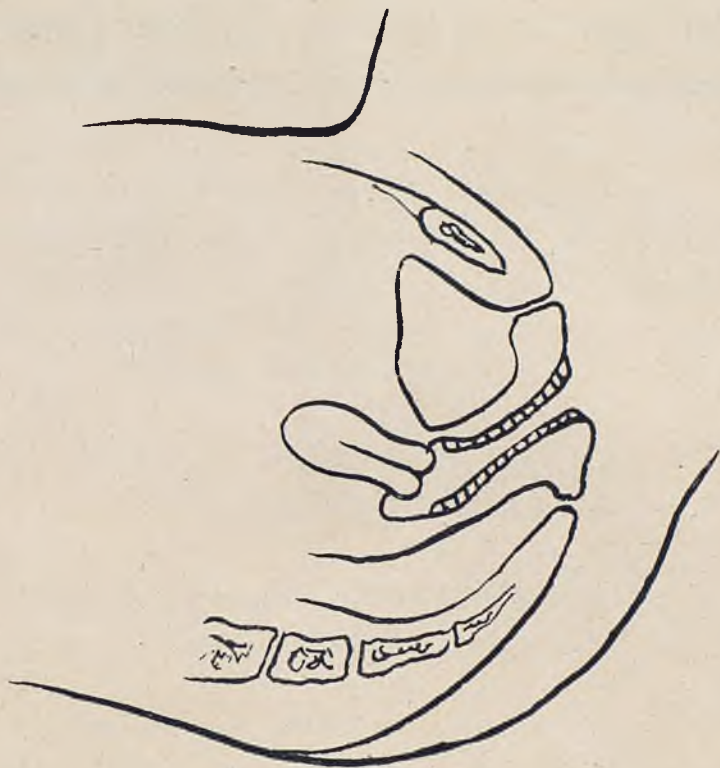

Esquema del resultat de la secció i sutura de tot l'embà vaginal.

Amb el gran angiotribo de Doyen vàrem fer preses successives, ressecant i suturant les superfícies restants com si es tractés d'una colporràfia anterior i d'una altra posterior. Foren precises tres aplicacions dobles d'angiotribo per a destruir tot l'embà.

Vàrem deixar un lleuger taponament amb gassa parafinada durant 24 hores. La curació es féu completa amb 10 dies.