



Fig. 1. — Lípodistròfia dolorosa i simètrica



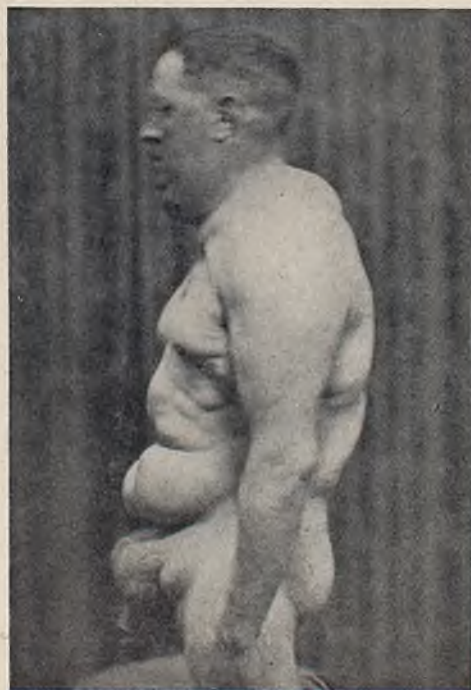

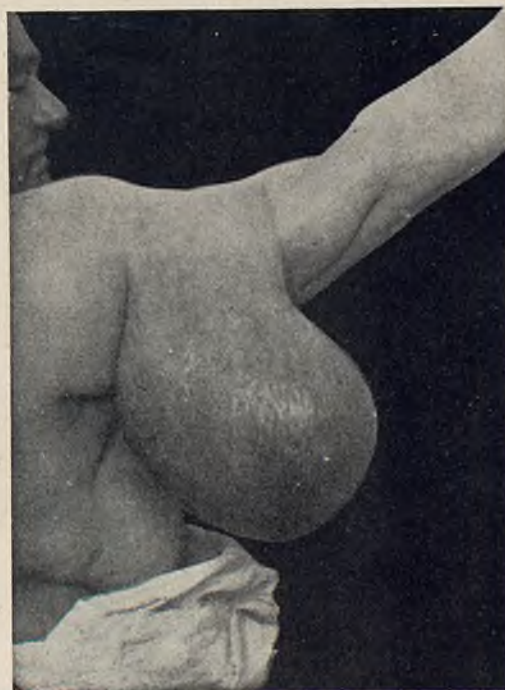

Fig. 2. — Lípoma pèndul de la regió deltòidea del braç
(pes 4 quilos)