

Fig. 15. — Aplicació d'una gran pinça en el lligament esquer (Doyen).

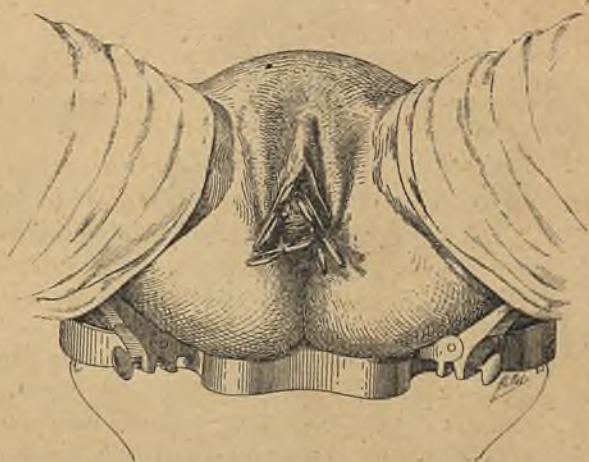

Fig. 16. — Aspecte de la vulva després de l'operació (Doyen).