



(Fig. 1)



(Fig. 2)



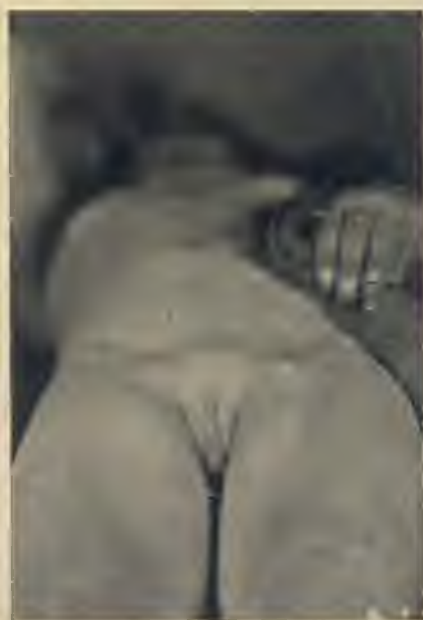

Fig. 3.

Figures 1 i 2 Es destaca el doblament de l'esternon que contribueix a deformar el tòrax.

Fig. 3: Pot observar-se en la regió inguinal el rellén de les glàndules sexuals