

Fig. 4: Com pot veure's, en la part antero-superior de la regi3 vulvo perineal, hi ha un organ for3a desenrotllat amb tot l'aspecte d'un pene, per3 que sembla est3 mancat de cossos cavernosos. La part corresponent al glande, est3 partida per un solc i al mig d'aquest solc, s'hi obra el meate urinari.

Figures 5 i 6: Aquestes fotografies, evidencien la morfologia general del menor estudiat especialment, el predomini del cintur3 escapular damunt el pelvie i en general, la conformaci3 masculina del mateix.



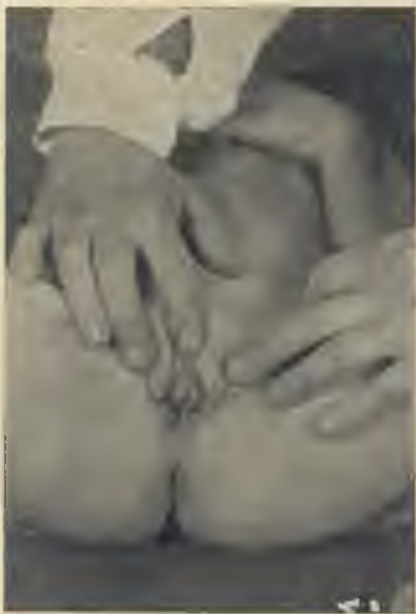

(Fig. 4)



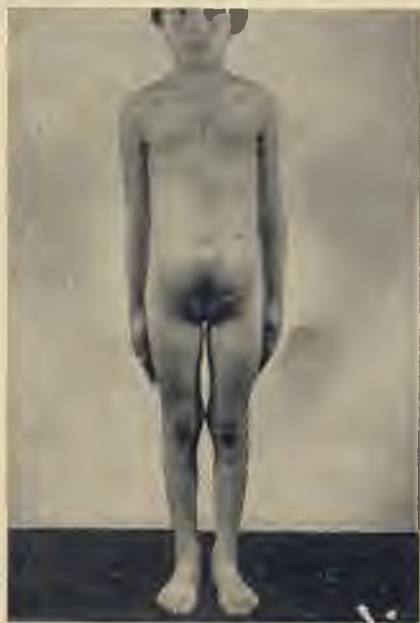

(Fig. 5)



(Fig. 6)